## アポクリン腺・管の構造

アポクリン管  
Apocrine duct

アポクリン腺  
Apocrine gland

断頭分泌  
Decapitation secretion

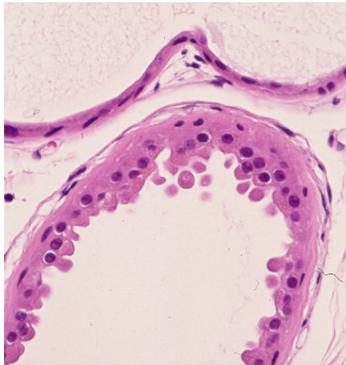

## エクリン腺・管の構造

### • エクリン腺Eccrine gland

– エクリン腺細胞  
Eccrine gland cell

- 明調細胞Pale cell
- 暗調細胞Dark ceol
- 筋上皮細胞  
Myoepithelial cell



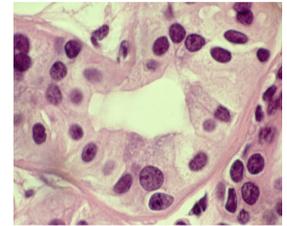

## 良性新生物Benign neoplasms

- 汗管腫Syringoma
- 孔細胞新生物
  - Hidroacanthoma simplex
  - Dermal duct tumor
  - 汗孔腫Poroma
  - 汗腺腫Hidradenoma
- 汗腺維腺腫  
Syringoibroadenoma
- らせん腺腫  
Spiroadenoma
- 円柱腫Cylindroma
- 皮膚混合腫瘍Mixed tumor of the skin
- Tubular adenoma
- Syringocystadenoma papilliferum
- Hidradenoma papilliferum

## 悪性新生物Malignant neoplasms

- 乳房外Paget病Extramammary Paget's disease
- 粘液癌Mucinous carcinoma
- アポクリン腺癌Apocrine carcinoma
- 汗管腫癌Syringomatous carcinoma
- 汗孔腫癌Porocarcinoma
- 微小嚢腫性付属器癌  
Microcystic adnexal carcinoma

## アポクリン腺への分化所見

断頭分泌Decapitation secretion



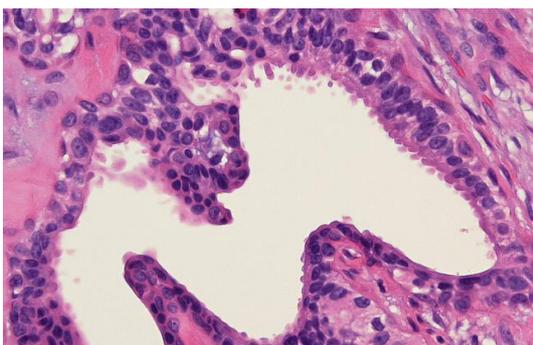

## アポクリン腺への分化を示唆する所見

- 屈曲した大きい管腔Large elongate tubules
- 形質細胞様細胞Plasma cytoid ( Polygonal) cell
  - 筋上皮細胞様細胞Myoepithelial cell-like cell

